

STŘEDNÍ ZDRAVOTNICKÁ ŠKOLA A VYŠŠÍ ODBORNÁ ŠKOLA ZDRAVOTNICKÁ ŽĎÁR NAD SÁZAVOU

SYMPTOMATOLOGIE A DIAGNOSTIKA

Mgr. Pavlína Lysá



INVESTICE DO ROZVOJE VZDĚLÁVÁNÍ

SYMPTOMY KŮŽE

BARVA KŮŽE

červená lokálně - erytém - zánětlivé změny



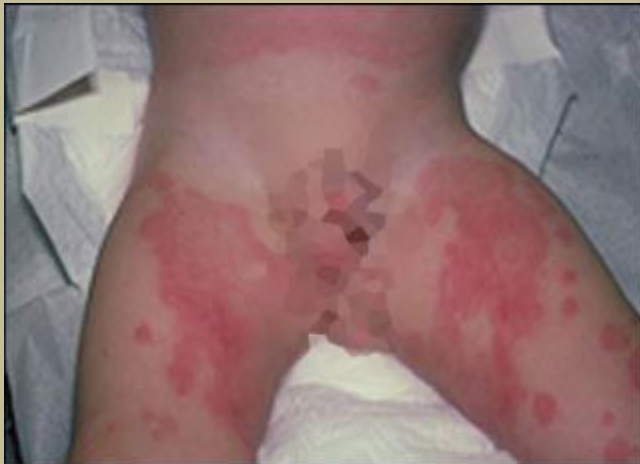

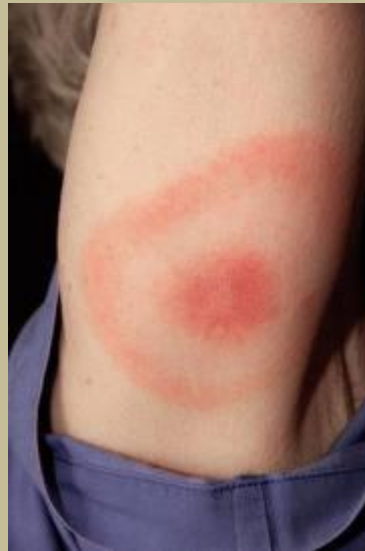

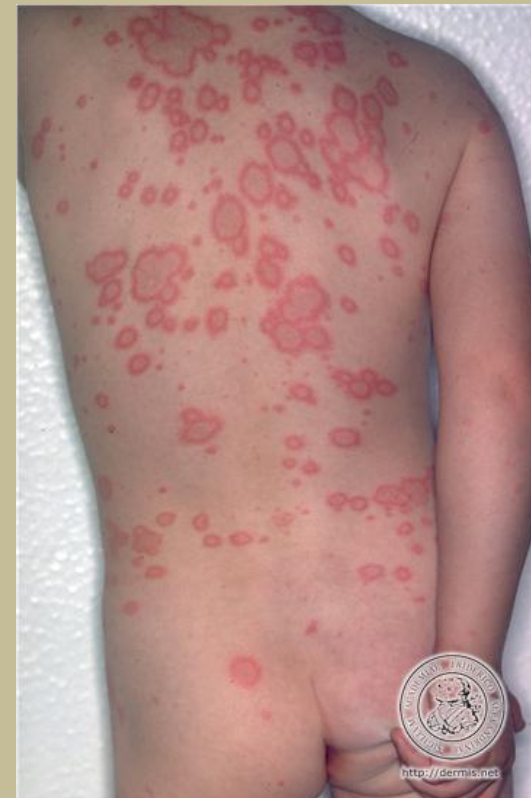

PIGMENT KŮŽE

albinismus



hyperpigmentace - vlivem UV záření, při mechanickém dráždění, poruchy štítné žlázy, těhotenství, onemocnění nadledvin



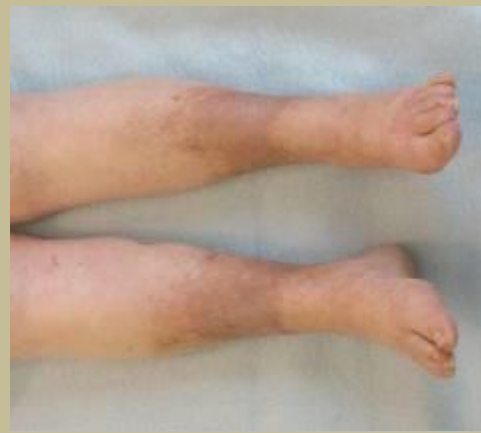

PATOLOGICKÉ ÚTVARY NA KŮŽI

- petechie - tečkovité krvácení

makula - skvrny



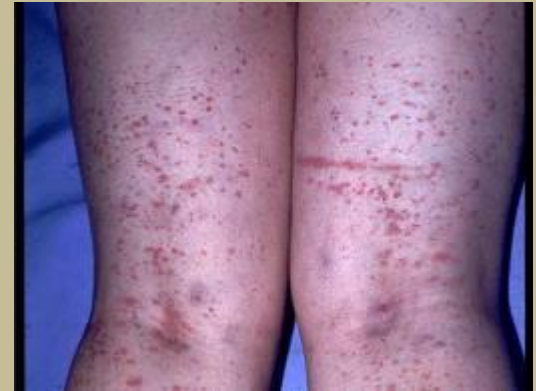

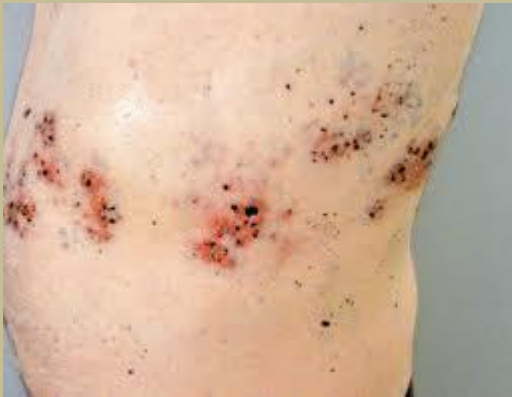

vezikula - puchýřky

papula - pupínky



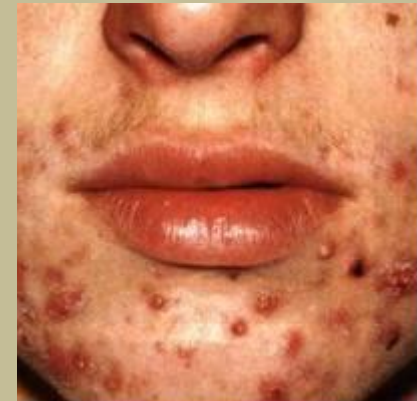

PATOLOGICKÉ ÚTVARY NA KŮŽI

- fibromy (zmnožení vazivové tkáně - tvrdý, měkký)



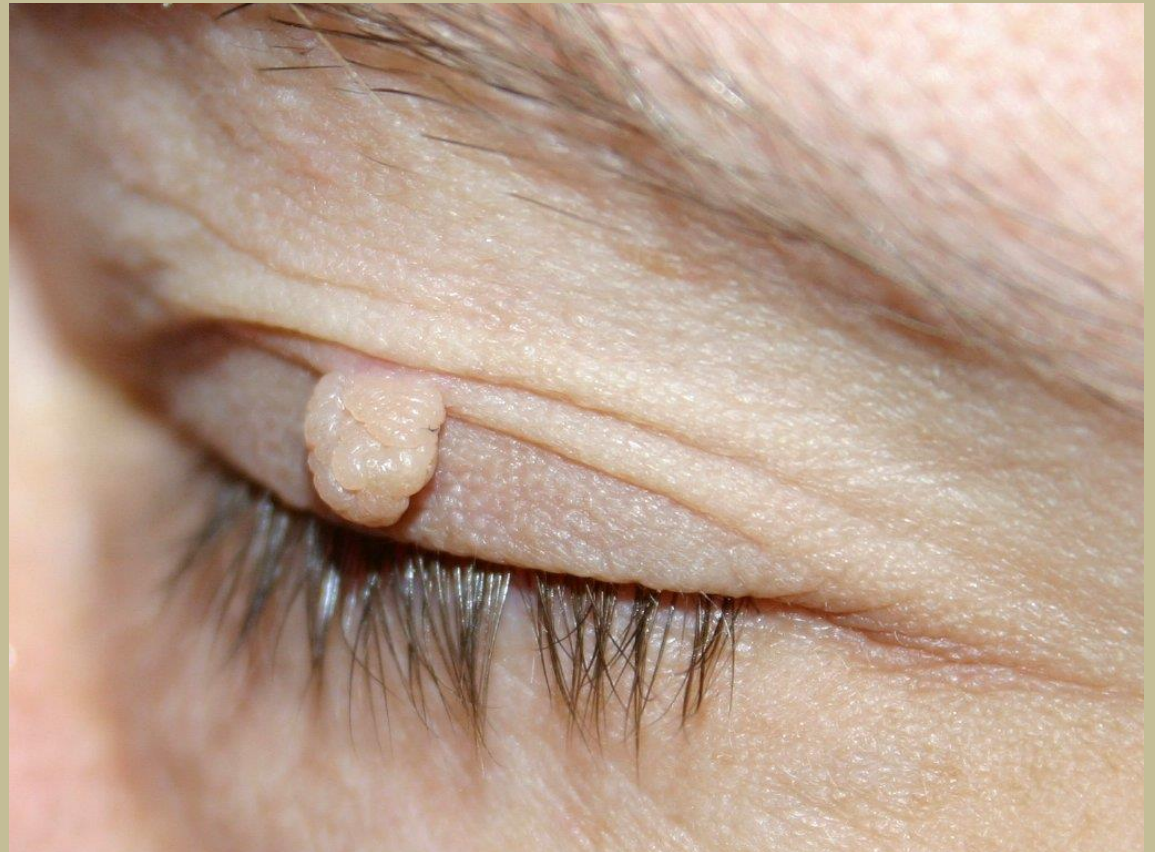

PATOLOGICKÉ ÚTVARY NA KŮŽI

- lipomy (nádory z tukové tkáně)



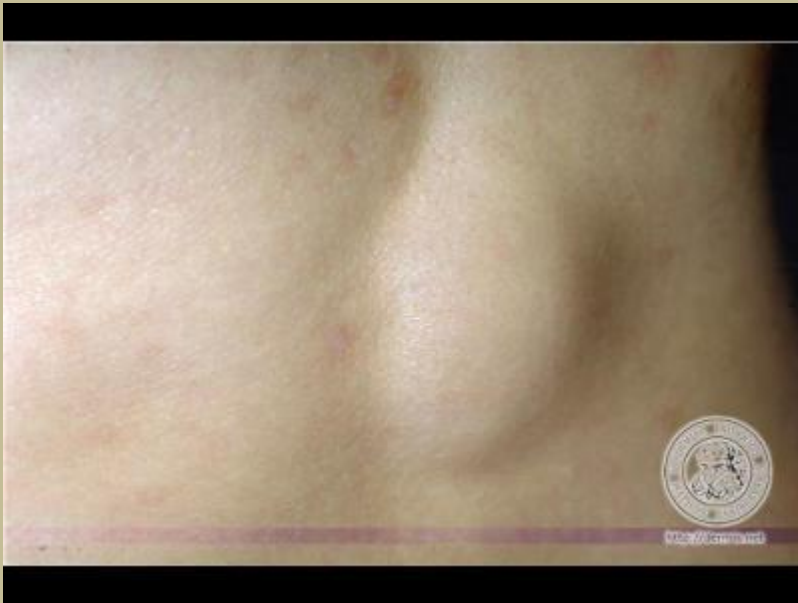

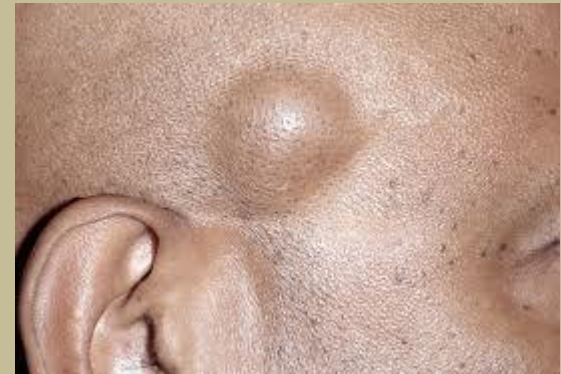

PATOLOGICKÉ ÚTVARY NA KŮŽI

- melanom (zhoubný kožní nádor)



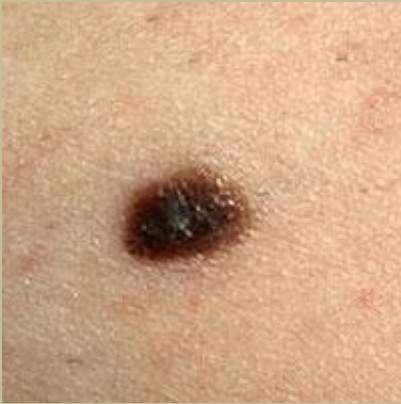

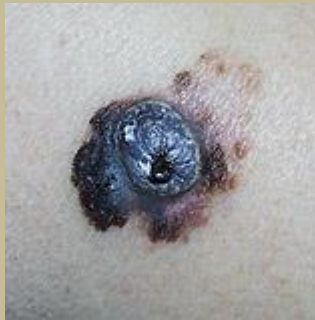

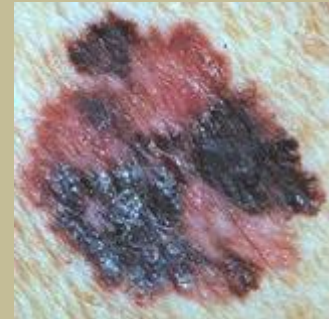

ZDROJE

- AUTOR NEUVEDEN. *Erythema Annulare Centrifugum Darier* [online]. [cit. 2.2.2013]. Dostupný na WWW: <http://www.dermis.net/dermisroot/en/29291/image.htm>
- JAMES GATHANY. *Erythema migrans - erythematous rash in Lyme disease - PHIL 9875.jpg* [online]. [cit. 2.2.2013]. Dostupný na WWW: http://en.wikipedia.org/wiki/File:Erythema_migrans_-_erythematous_rash_in_Lyme_disease_-_PHIL_9875.jpg
- AUTOR NEUVEDEN. *Erythema multiforme* [online]. [cit. 2.2.2013]. Dostupný na WWW: <http://www.allhealth.com.au/Medical-Reference-Library-Gallery/Picture-Gallery/Erythema-multiforme.asp>
- AUTOR NEUVEDEN. *Albinismus* [online]. [cit. 2.2.2013]. Dostupný na WWW: <http://heartless-fate.blog.cz/0904/albinismus>
- MUNTUWANDI. *Albinistic man portrait.jpg* [online]. [cit. 2.2.2013]. Dostupný na WWW: http://en.wikipedia.org/wiki/File:Albinistic_man_portrait.jpg
- AUTOR NEUVEDEN. *Vyšetření kůže* [online]. [cit. 2.2.2013]. Dostupný na WWW: <http://int-prop.lf2.cuni.cz/zof/vysetreni/kuze.htm>

ZDROJE

- AUTOR NEUVEDEN. *Acne* [online]. [cit. 2.2.2013]. Dostupný na WWW: <http://cisten.blogspot.cz/2008/02/acne.html>
- MUDR. ANDREA HRADISKÁ. *Herpes zoster* [online]. [cit. 2.2.2013]. Dostupný na WWW: <http://zdravi.e15.cz/clanek/sestra/herpes-zoster-452665>
- AUTOR NEUVEDEN. *Henoch-Schonlein 紫斑病* [online]. [cit. 2.2.2013]. Dostupný na WWW: <http://meddic.jp/Henoch-Schonlein%E7%B4%AB%E6%96%91%E7%97%85>
- OLIVER RIESEN. *Weiches-fibrom-augenlid.jpg* [online]. [cit. 2.2.2013]. Dostupný na WWW: <http://en.wikipedia.org/wiki/File:Weiches-fibrom-augenlid.jpg>
- AUTOR NEUVEDEN. *Lipom* [online]. [cit. 2.2.2013]. Dostupný na WWW: <http://www.dermis.net/dermisroot/de/20560/image.htm>
- AUTOR NEUVEDEN. *Jak vypadá lipom* [online]. [cit. 2.2.2013]. Dostupný na WWW: <http://www.zbynekmlcoch.cz/informace/medicina/video-fotografie-obrazek/jak-vypada-lipom-vyriznuti-a-odstraneni-lipomu-video>
- MUDR. P. ŠÁCHA. *Nebezpečná mateřská znaménka?* [online]. [cit. 2.2.2013]. Dostupný na WWW: <http://domacilekar.blog.cz/1103/nebezpecna-materska-znamenka>
- AUTOR NEUVEDEN. *Jak rozpoznat melanom kůže* [online]. [cit. 2.2.2013]. Dostupný na WWW: <http://www.melanomy.cz/?touch=jakrozpoznatmelanom>

Číslo projektu: **CZ.1.07/1.5.00/34.0328**

Název materiálu: **SYMPTOMATOLOGIE A DIAGNOSTIKA**

Vyučovací předmět: **Somatologie, biologie,
ošetřovatelství, klinická propedeutika, první pomoc**

Datum tvorby: **2013**